LA VIDÉO DU MOIS

en ligne sur

www.larevuedupraticien.fr

Le fœtus : anatomie et fonction

Imagerie dynamique gracieusement fournie par le **Pr Francis Brunelle,** chef de service en radiologie pédiatrique à l'hôpital Necker (Paris).

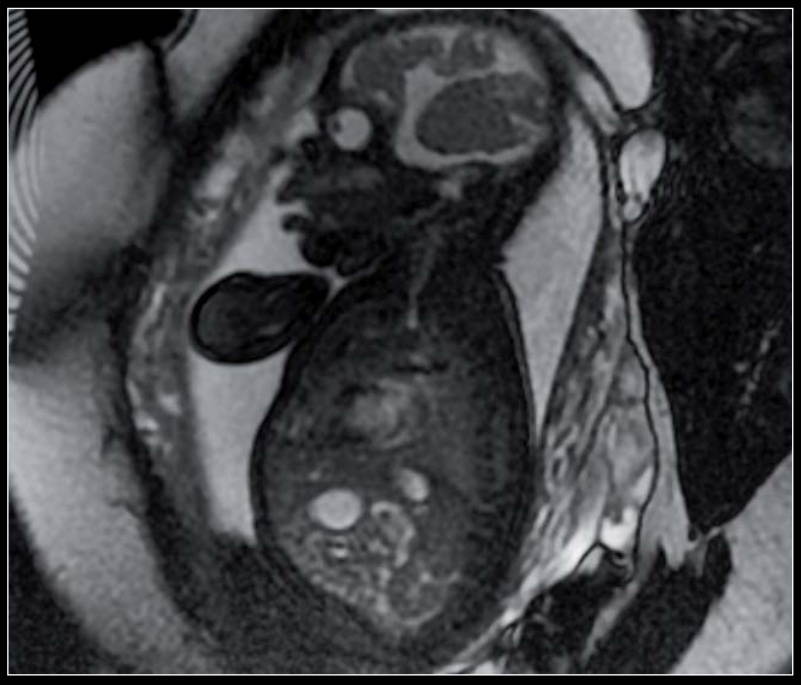

L'IRM, qui était jusqu'à maintenant essentiellement morphologique avec des images statiques, permet aujourd'hui d'avoir une idée de la fonction grâce à des images dynamiques… Regardez ces séquences en IRM temps réel et écoutez les explications du Pr Francis Brunelle.

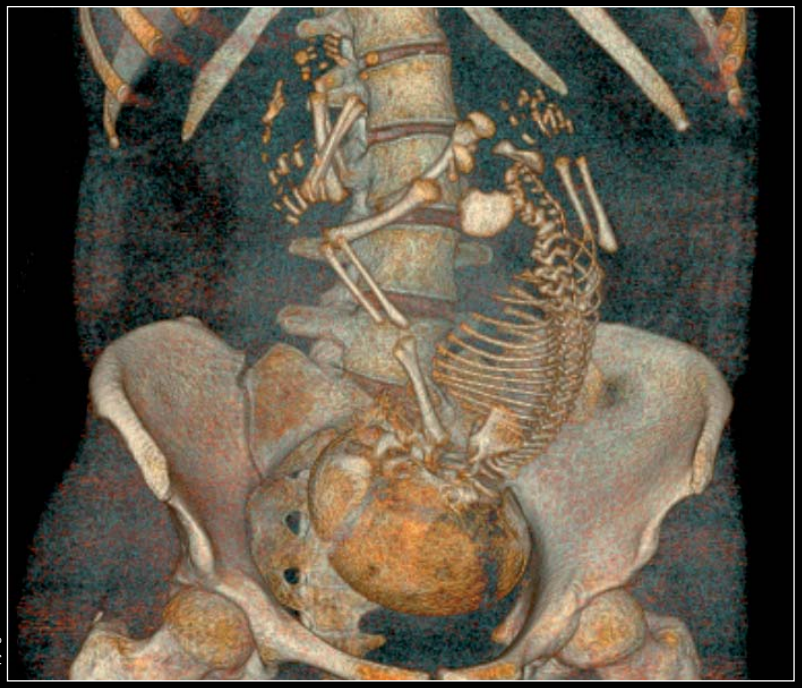

Copyright : DR

Ci-contre : reconstruction dynamique en trois dimensions d'une acquisition scanner permettant d'isoler la malformation du rachis fœtal (ici une anomalie sacrée).

Ci-dessus : le même enfant « extrait » par les techniques de seuillage.